# Анатомія тазу

## Внутрішні органи



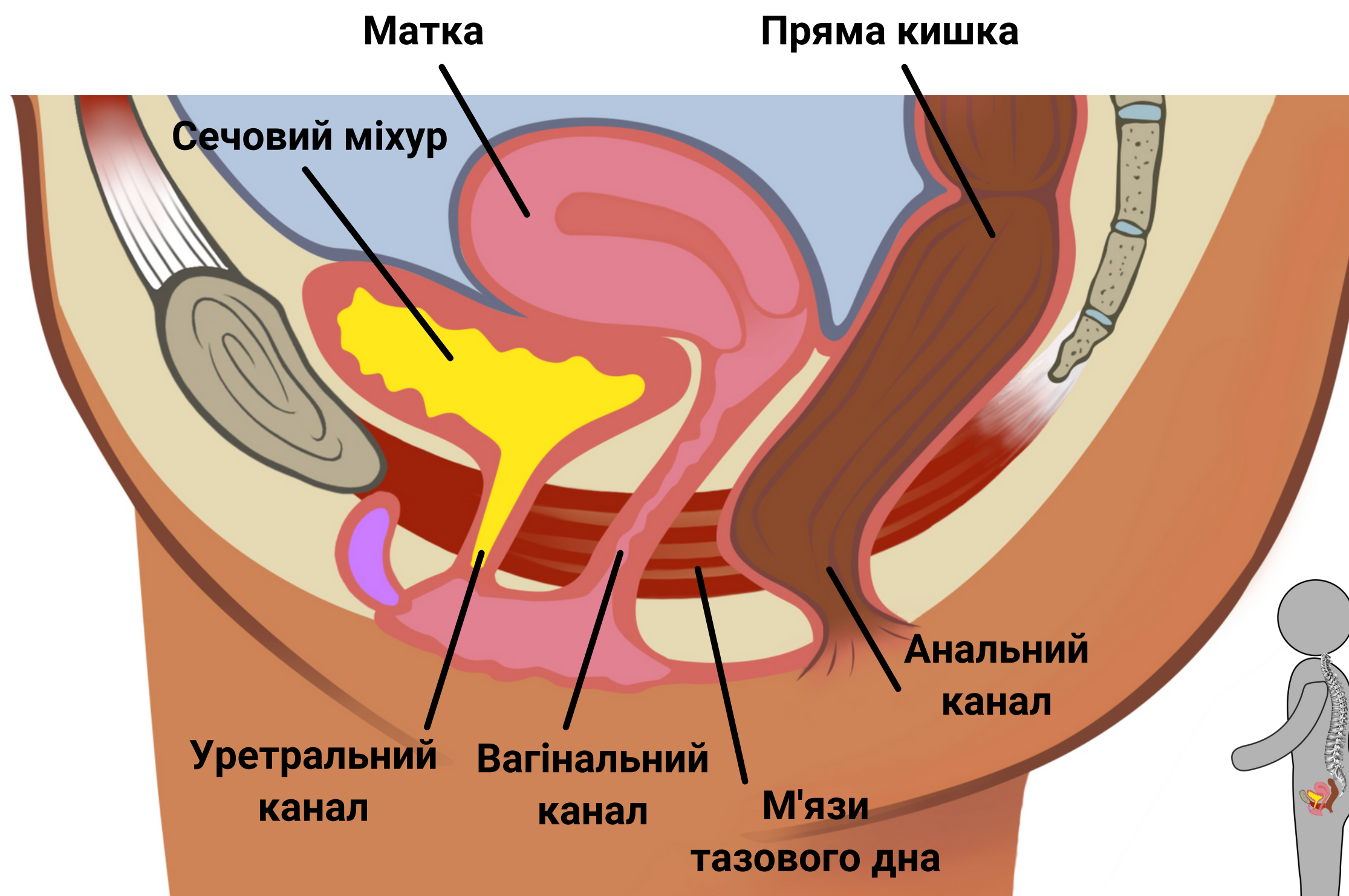

Уявіть, жіноче тіло.  
Ми розглядаємо  
внутрішню частину  
її правих внутрішніх  
органів.

**Сечовий міхур:** тут зберігається сеча.

**Уретральний канал:** звідси виходить сеча.

**Матка:** тут ростуть немовлята.

**Вагінальний канал:** це призначено для сексу та пологів.

**Пряма кишка:** тут зберігаються відходи (фікалії).

**Анальний канал:** звідси виходять тверді відходи, рідкі відходи та газ.

М'язи тазового дна прикріплюються до лобкової кістки спереду і розтягуються до упору назад, щоб з'єднатися з куприком ззаду.